## CARACTERÍSTICAS

# RITMOS DE PARO CARDÍACO



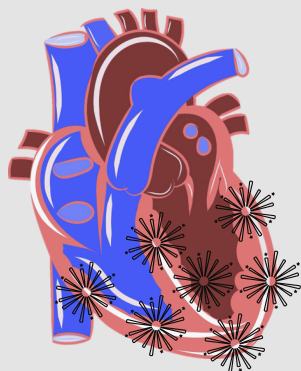

FV



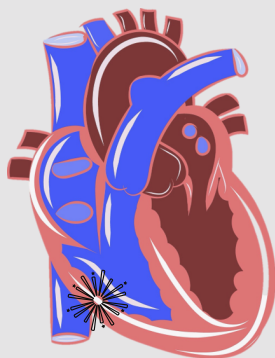

TV



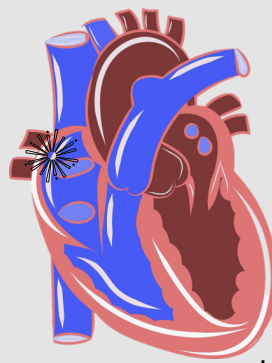

AESP\*



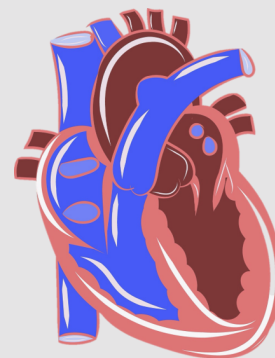

ASISTOLIA

## FIBRILACIÓN VENTRICULAR

- **RITMO:** NO HAY QRS NI ONDA P CLARAMENTE VISIBLES.
- **FRECUENCIA:** INDETERMINADA.
- **QRS:** VARIABLES EN FORMA Y TAMAÑO.



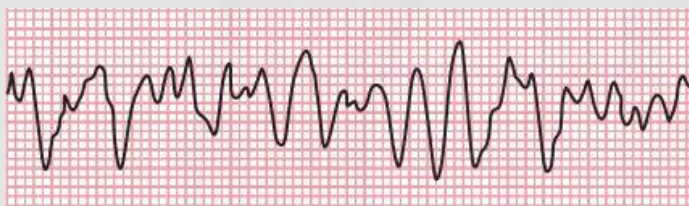

## ACTIVIDAD ELÉCTRICA SIN PULSO

- **RITMO:** CUALQUIERA QUE DEBA PRODUCIR PULSO.
- **FRECUENCIA:** CUALQUIERA.
- **QRS:** CUALQUIERA.



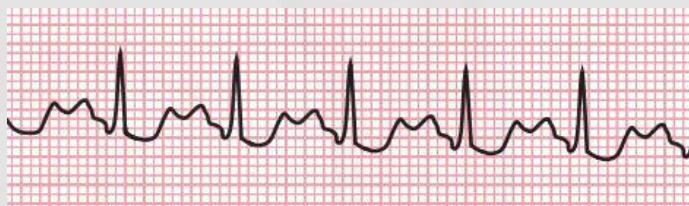

## TAQUICARDIA VENTRICULAR

- **RITMO:** REGULAR.
- **FRECUENCIA:** >100 LPM.
- **QRS:** ANCHO.



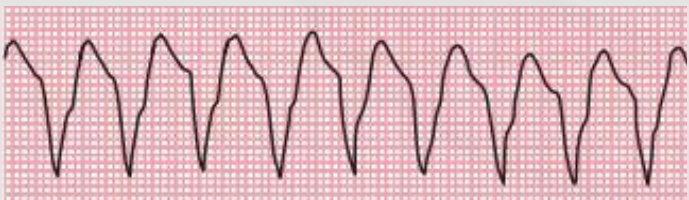

## ASISTOLIA

- **RITMO:** NINGUNO.
- **FRECUENCIA:** NINGUNA.
- **QRS:** AUSENTES.



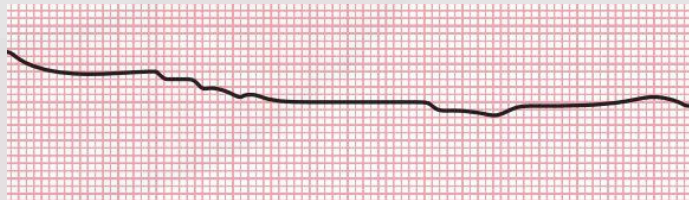

- FV: Fibrilación Ventricular.
- TV: Taquicardia Ventricular.
- AESP: Actividad Eléctrica Sin Pulso.

**URGENCIAS  
CARDIOVASCULARES URCA**



\*Nota: Paciente que no tiene pulso está en paro cardíaco y se debe evaluar el ritmo cardíaco.